Face plantaire des orteils du pied droit



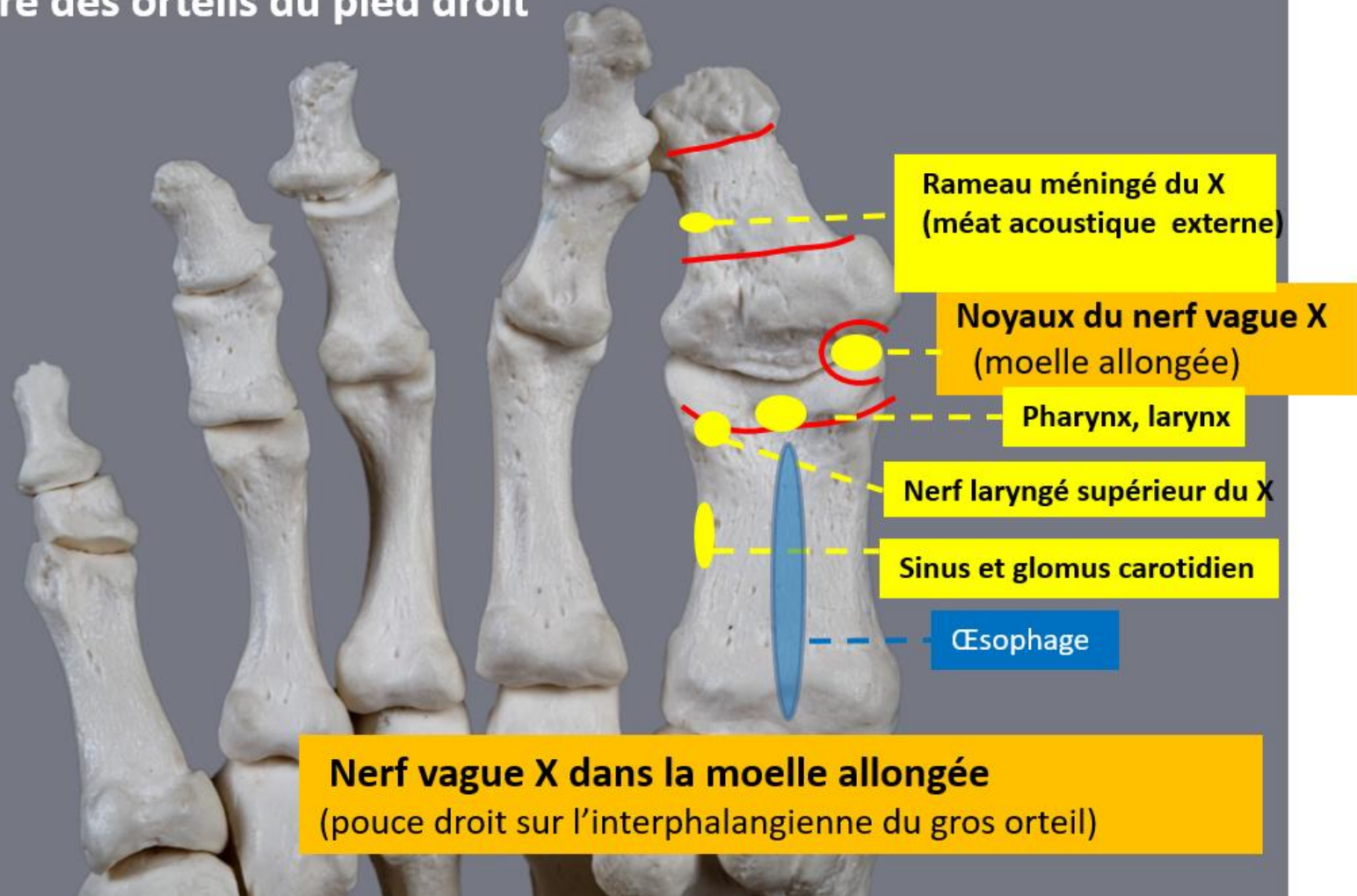

Nerf vague X dans la moelle allongée
(pouce droit sur l'interphalangienne du gros orteil)

Face plantaire des orteils du pied droit

Foramen jugulaire
(nerf vague X)

Nerf vague X dans le foramen jugulaire





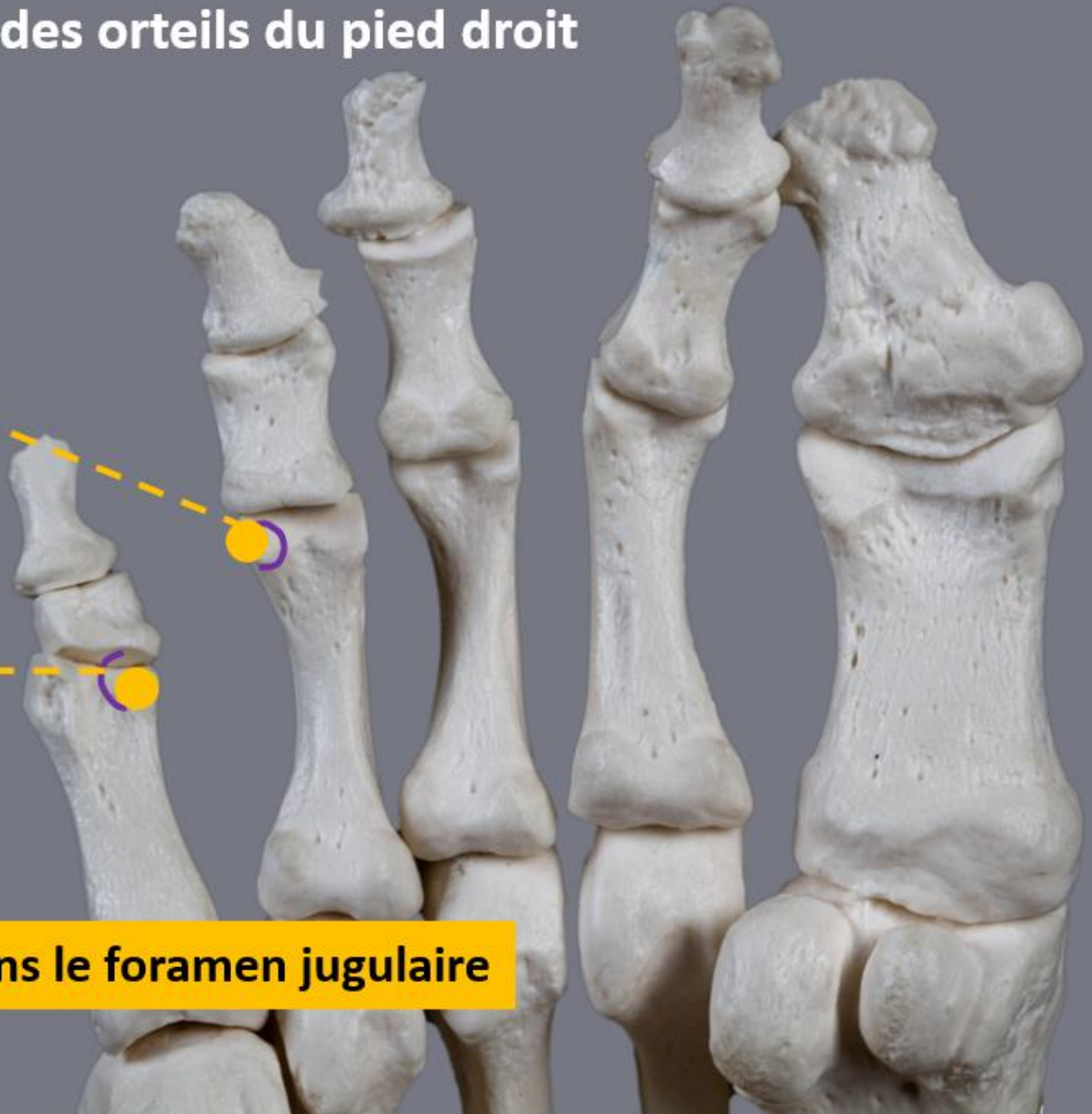

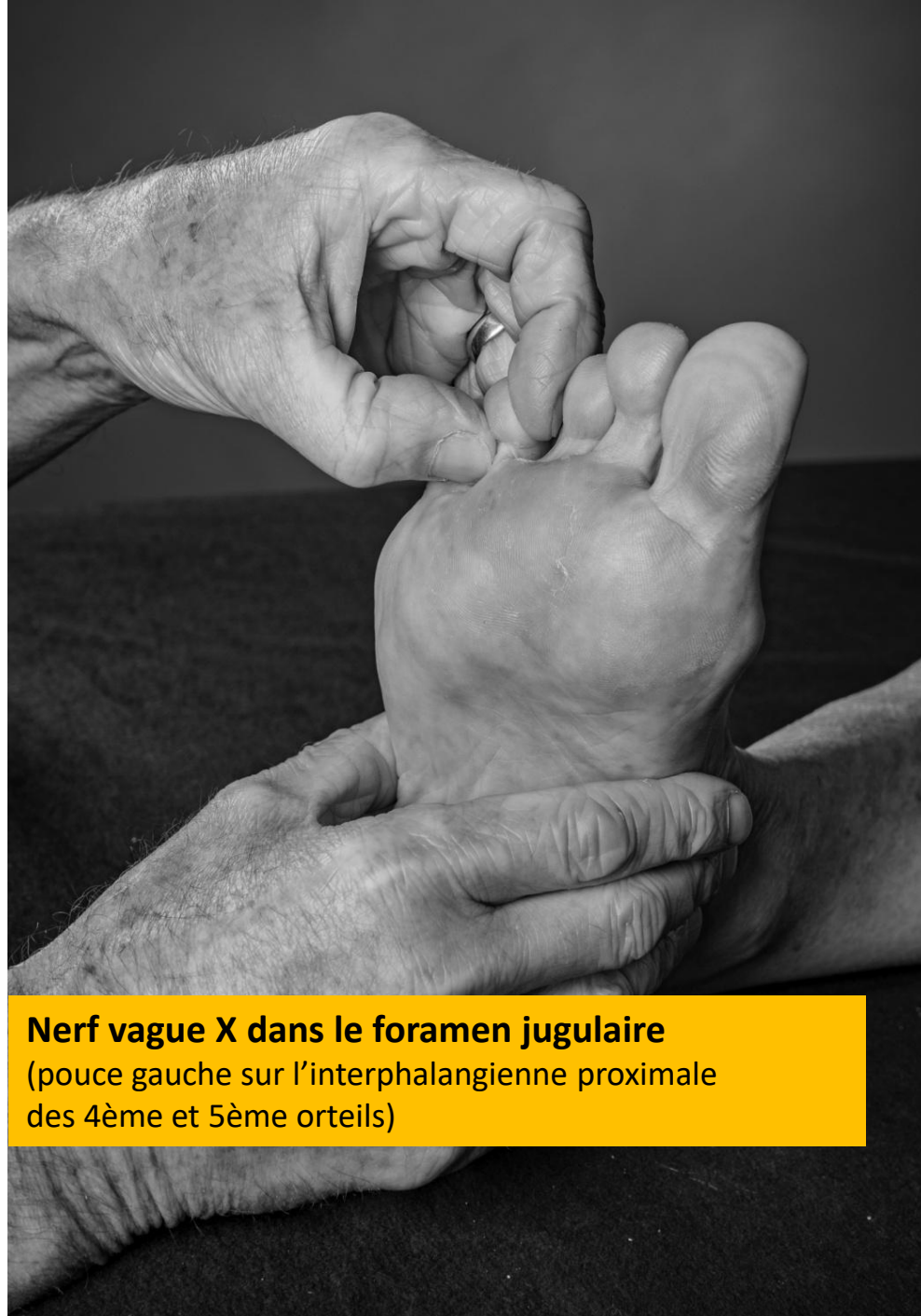

Nerf vague X dans le foramen jugulaire
(pouce gauche sur l'interphalangienne proximale
des 4ème et 5ème orteils)

Vue frontale ventrale du pied gauche

**Hiatus œsophagien
et nerfs vagues droit**

Centre phrénique

Petite courbure de l'estomac

Pylore à hauteur de L1

Plexus prévertébral

Branche ilio-pubienne

Diaphragme

**Hiatus œsophagien et nerfs vagues droit
(postérieur) et gauche(antérieur)**

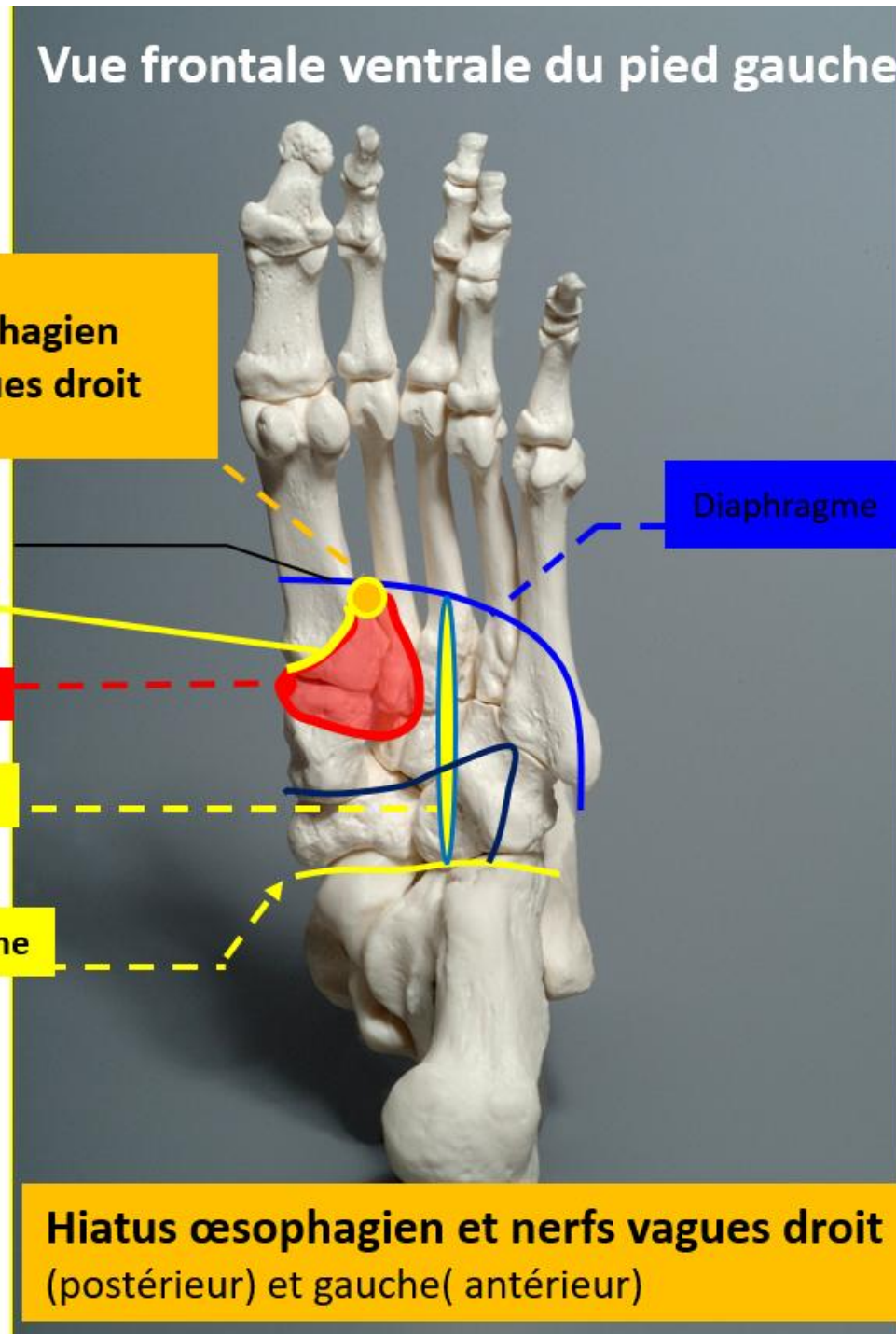

**Hiatus œsophagien et nerfs vagues droit
(postérieur) et gauche(antérieur)**



Vue frontale ventrale





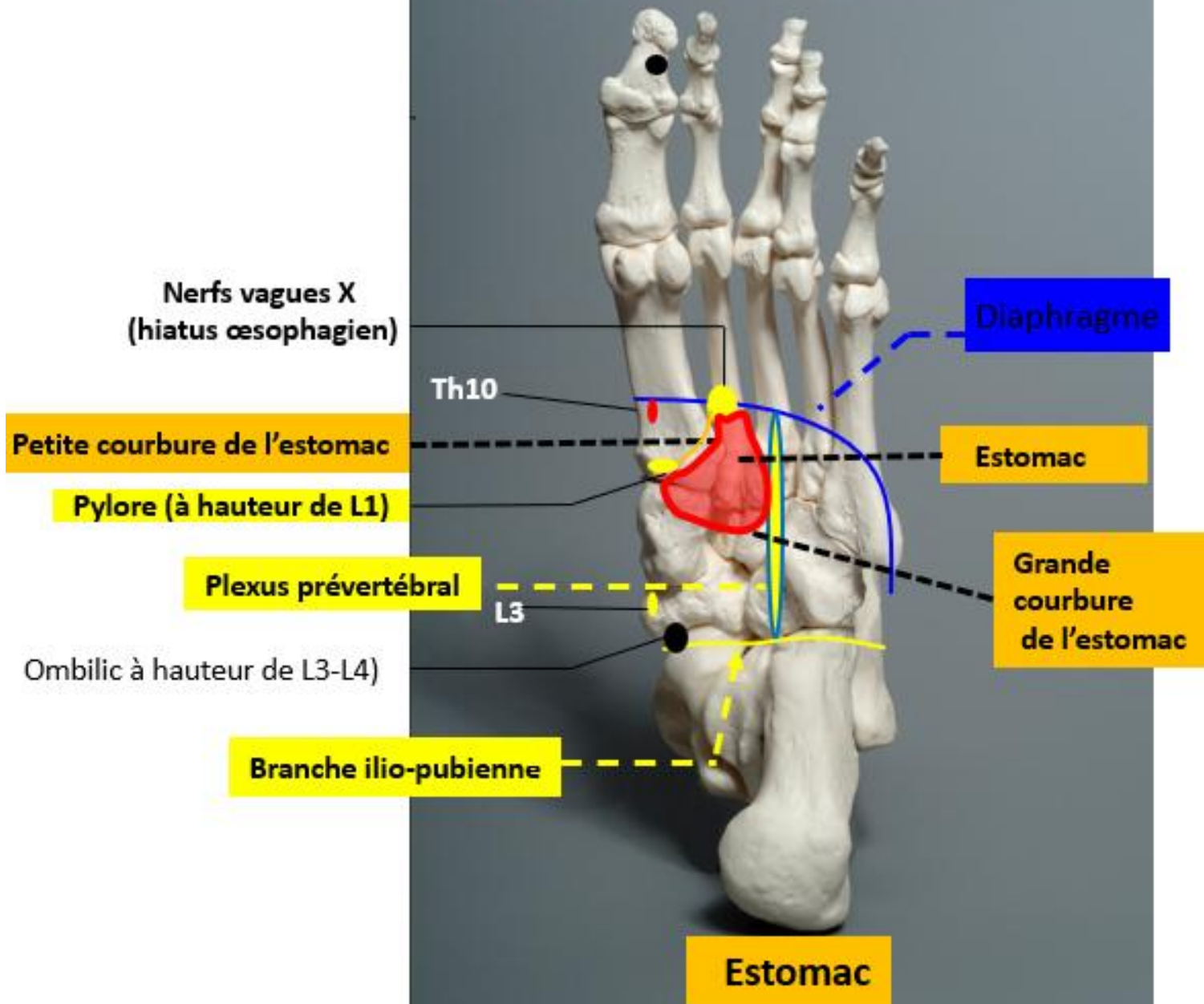

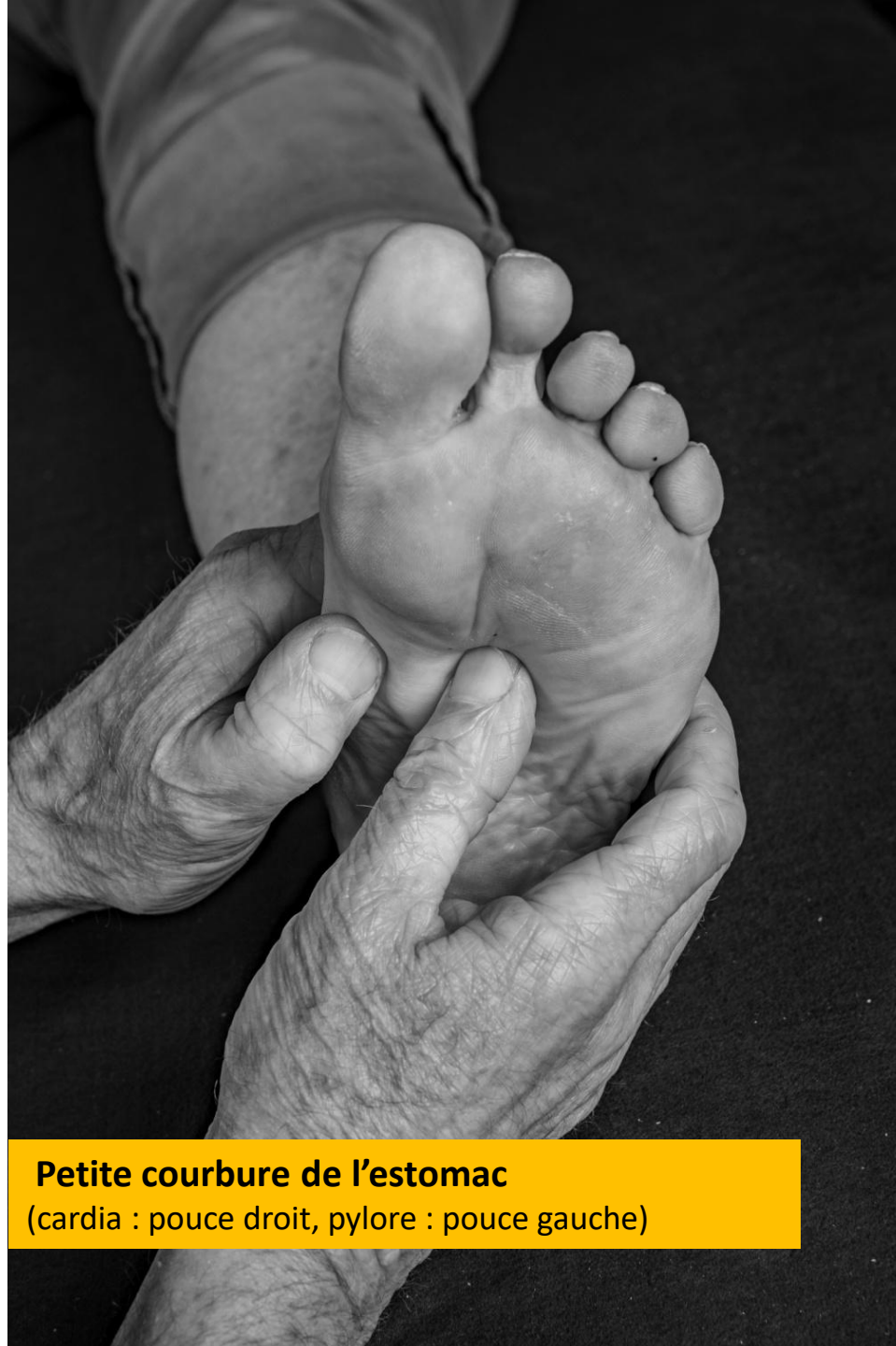

Petite courbure de l'estomac

(cardia : pouce droit, pylore : pouce gauche)

Vue sagittale médiale de la colonne vertébrale

Origine médullaire du Parasympathique pelvien ou sacré (jaune)

Articulaire postérieure de L5

Origine médullaire parasympathique sacrée

masse commune
(tendon d'Achille)

Sacro-
iliaque

S1
S2

S3
Rectum

Coccyx

Queue de cheval

Anus

Ganglion impair

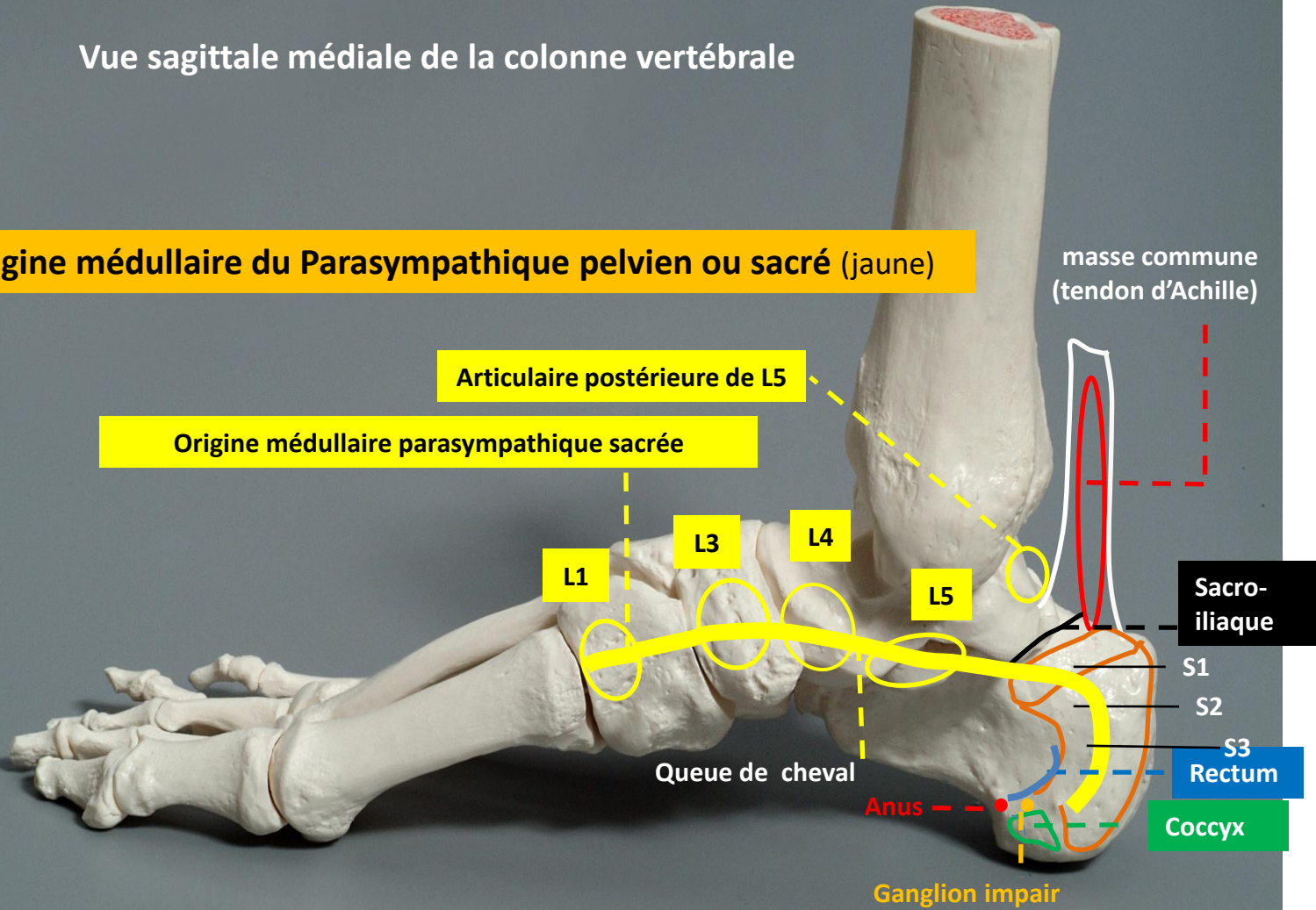

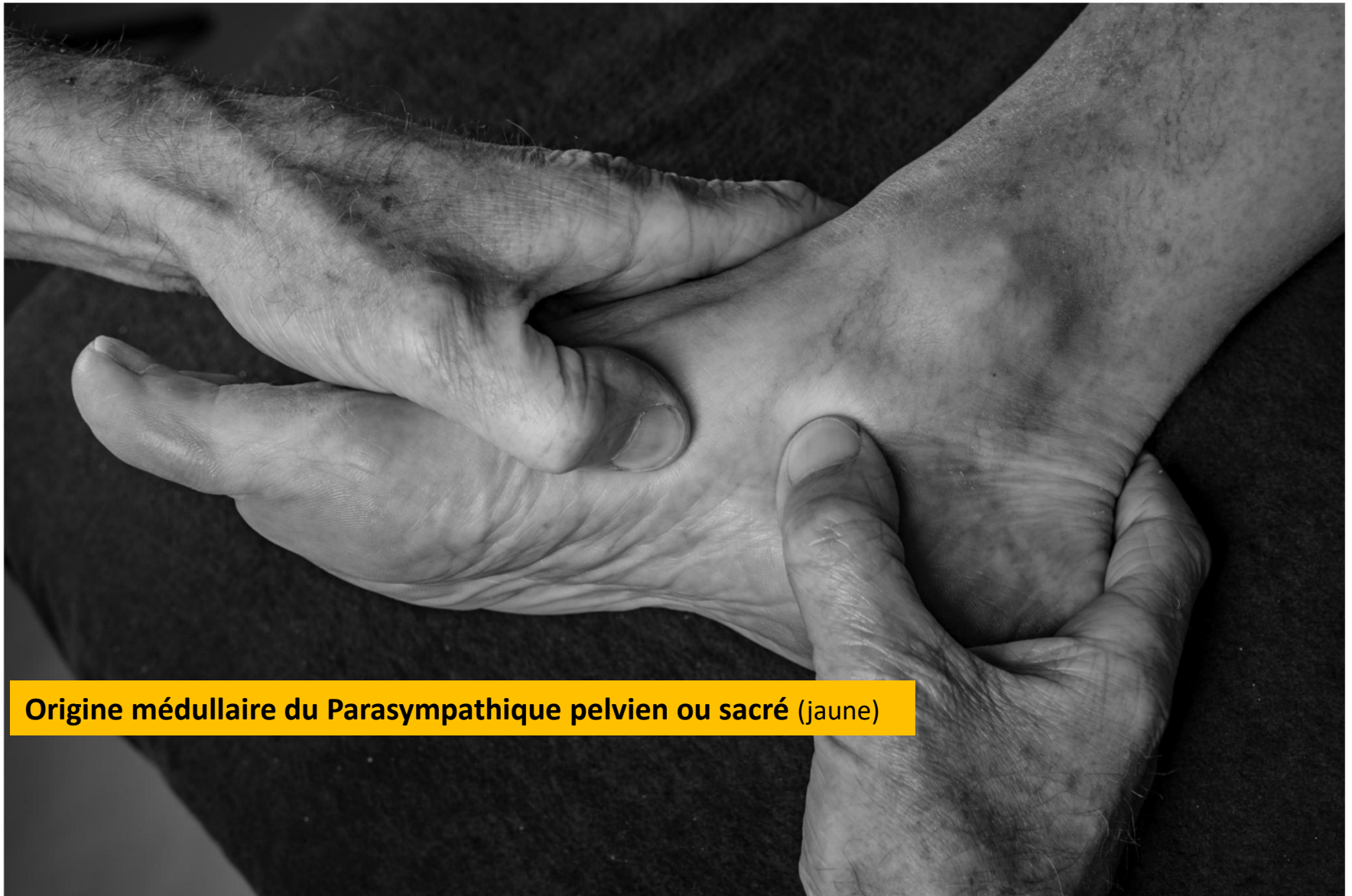

Origine médullaire du Parasympathique pelvien ou sacré (jaune)

Vue frontale ventrale

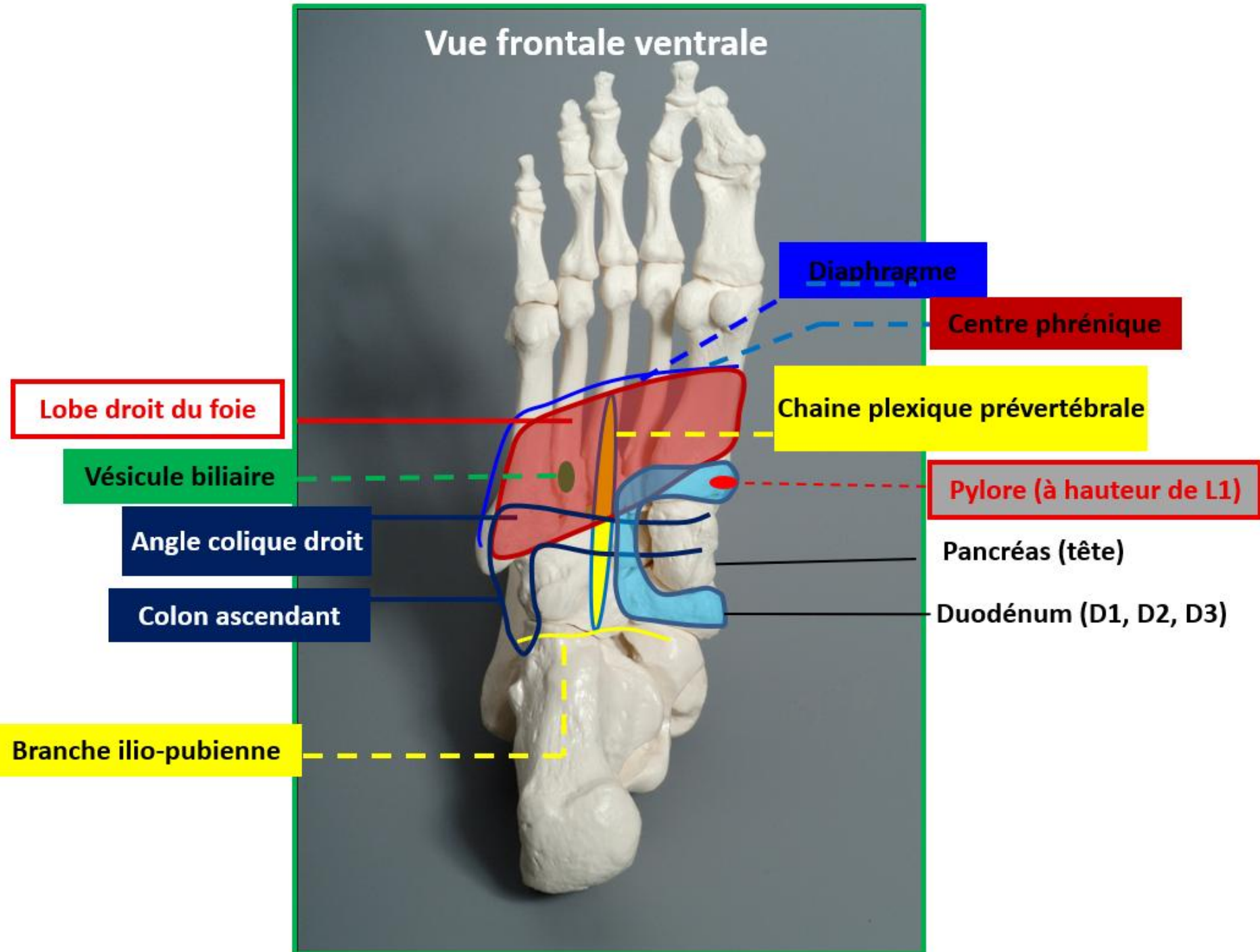

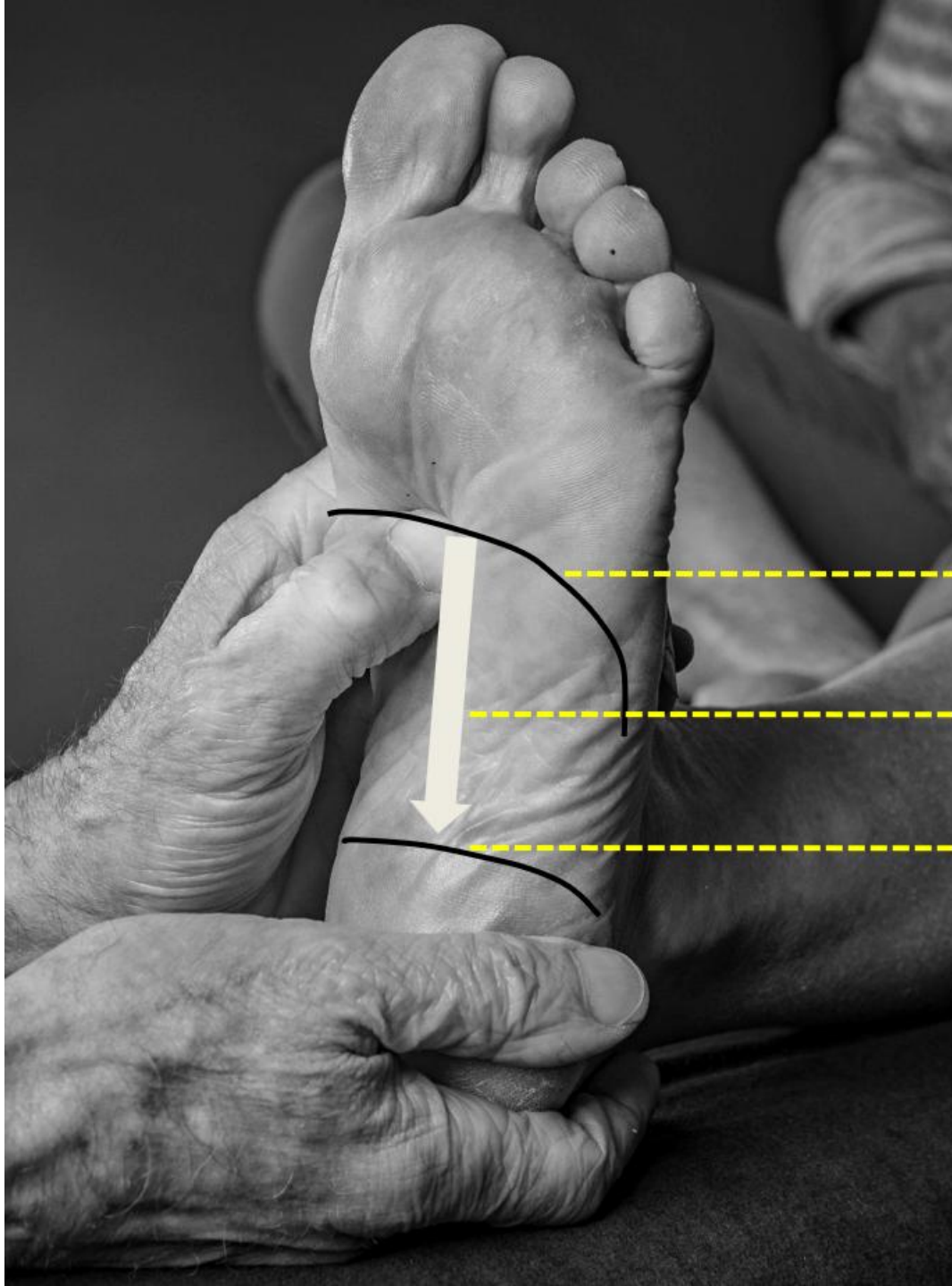

Diaphragme

Chaine plexique prévertébrale
(ou coéliquae)

Branche ilio-pubienne



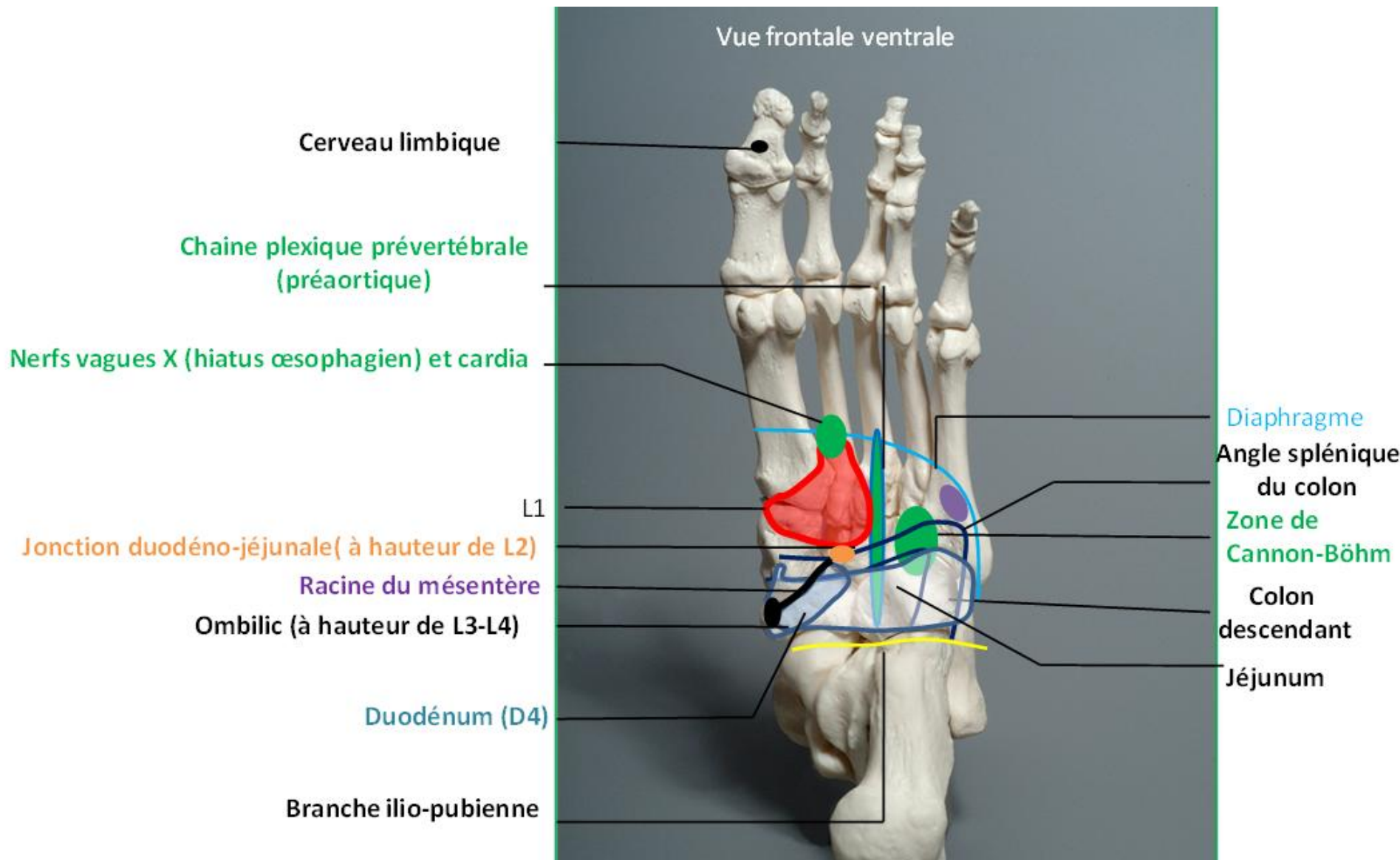

Racine du mésentère

(entre la jonction duodéno-jéjunale et l'ombilic)



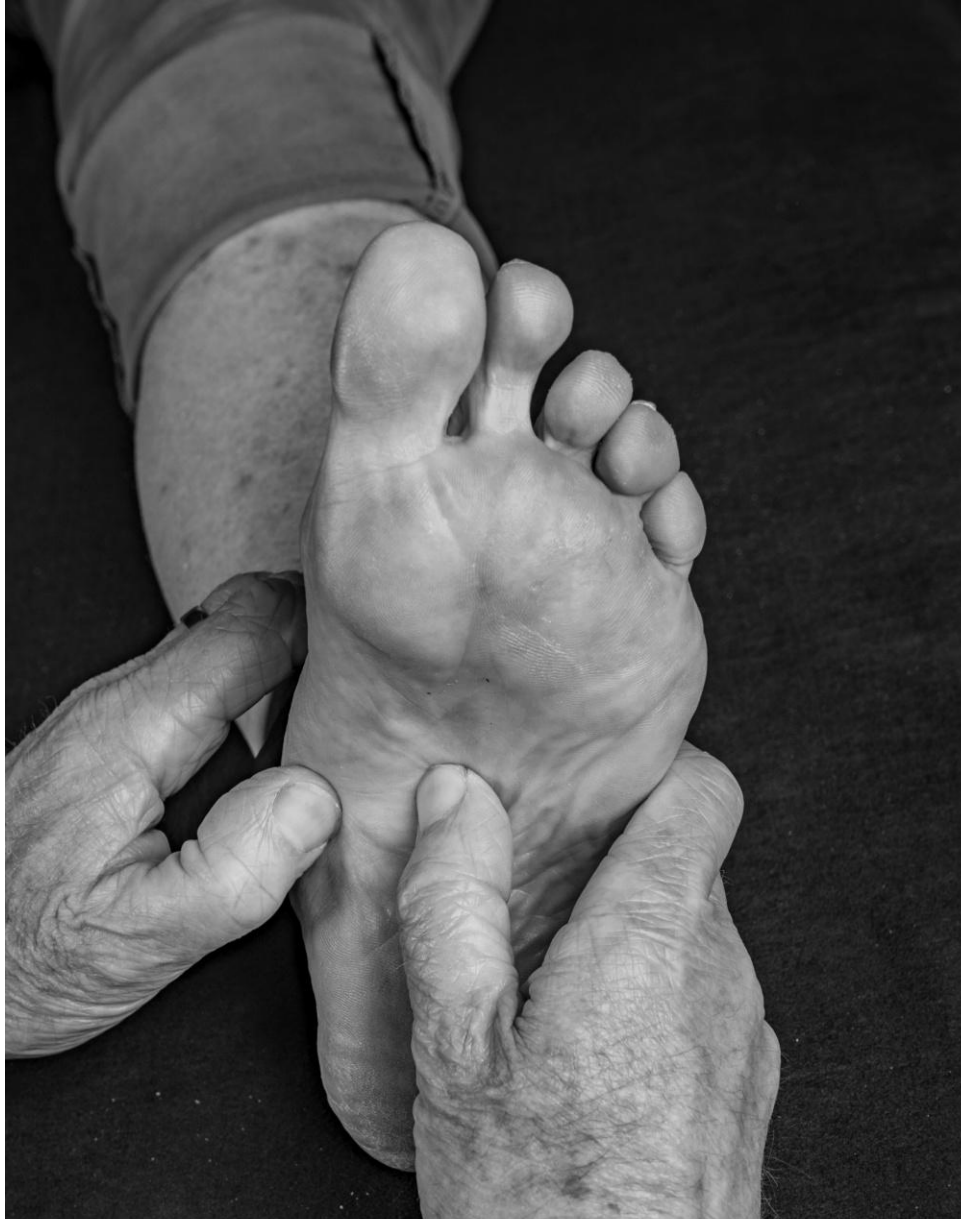

Racine du mésentère
(entre la jonction duodéno-jéjunale et l'ombilic)

Vue frontale ventrale

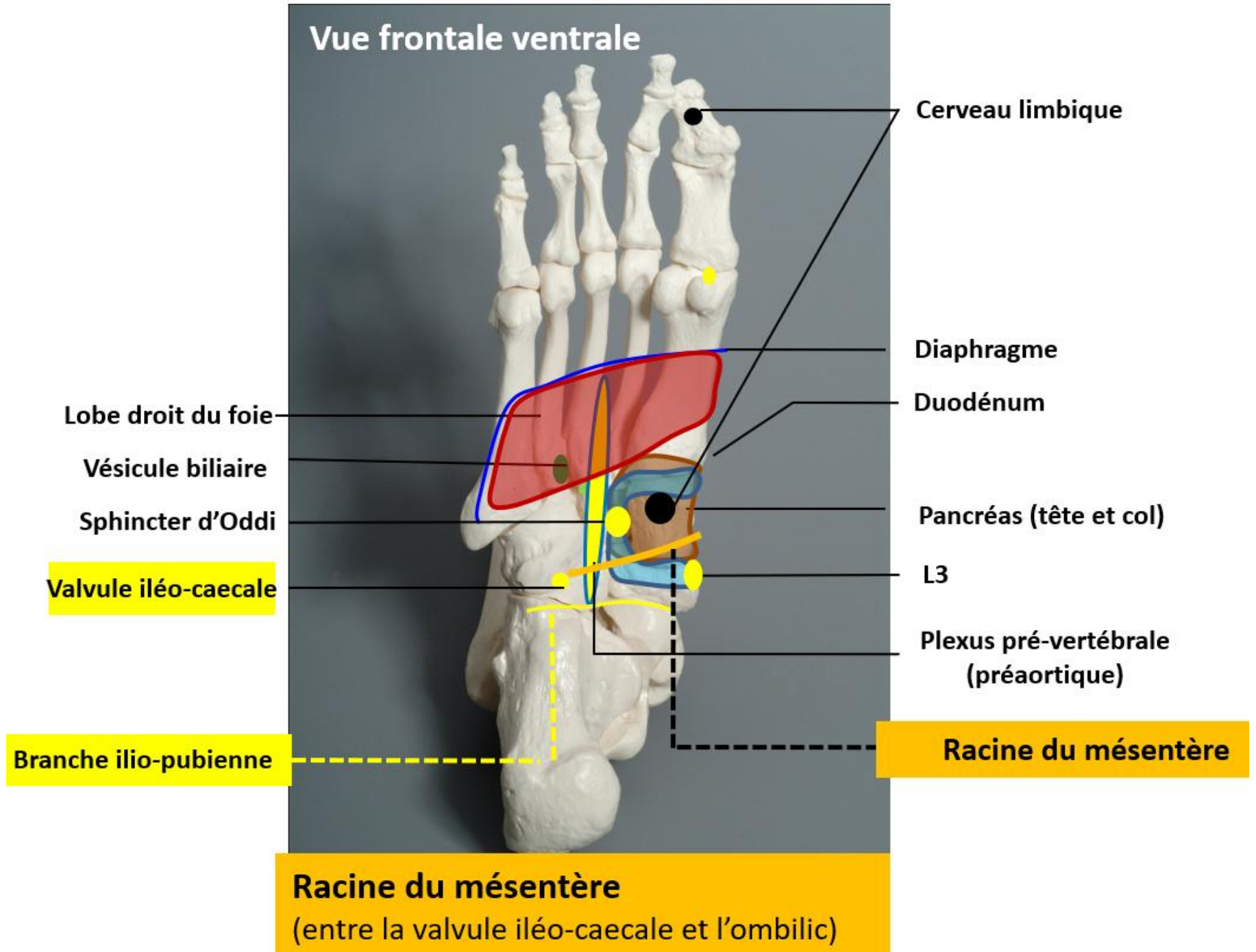

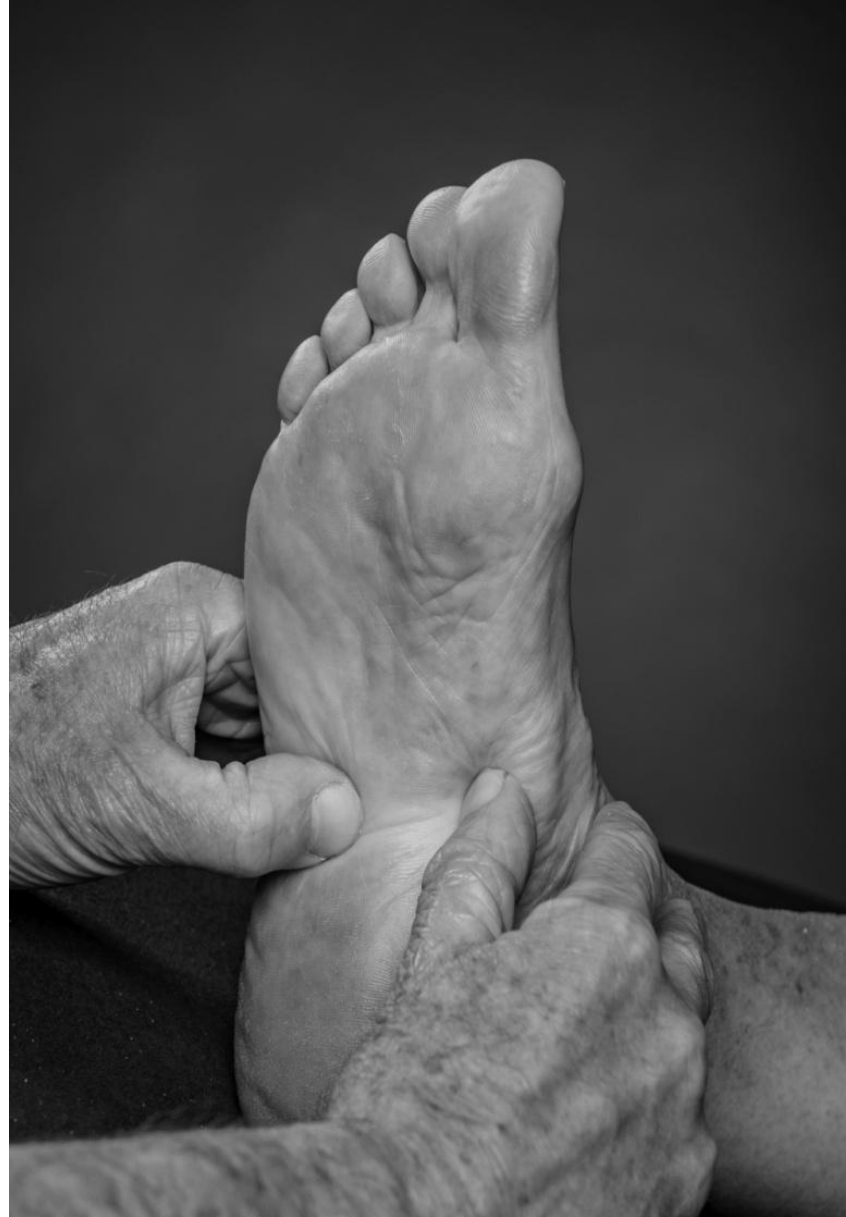

Racine du mésentère
(entre la valvule iléo-caecale et l'ombilic)



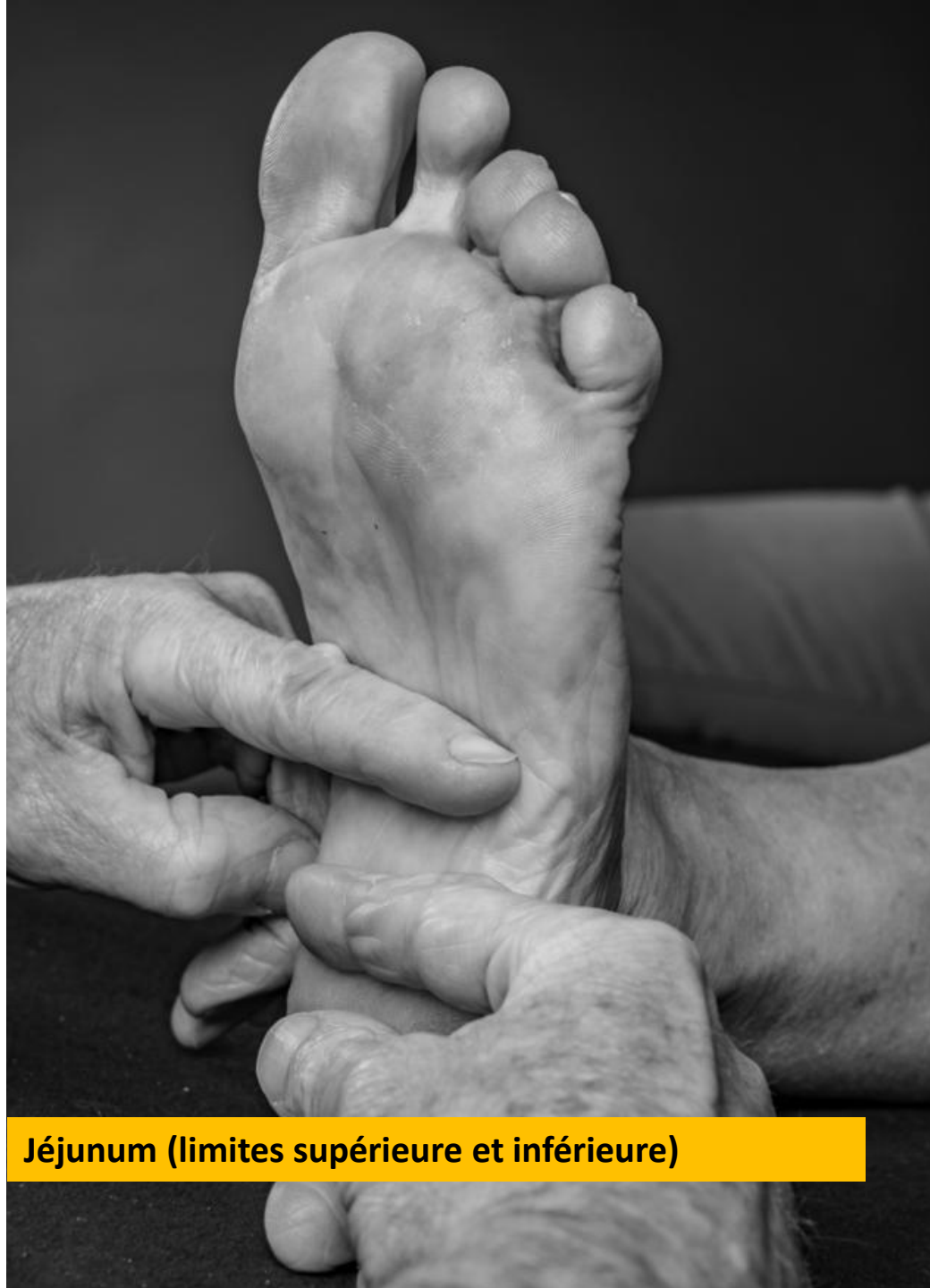

Jéjunum (limites supérieure et inférieure)

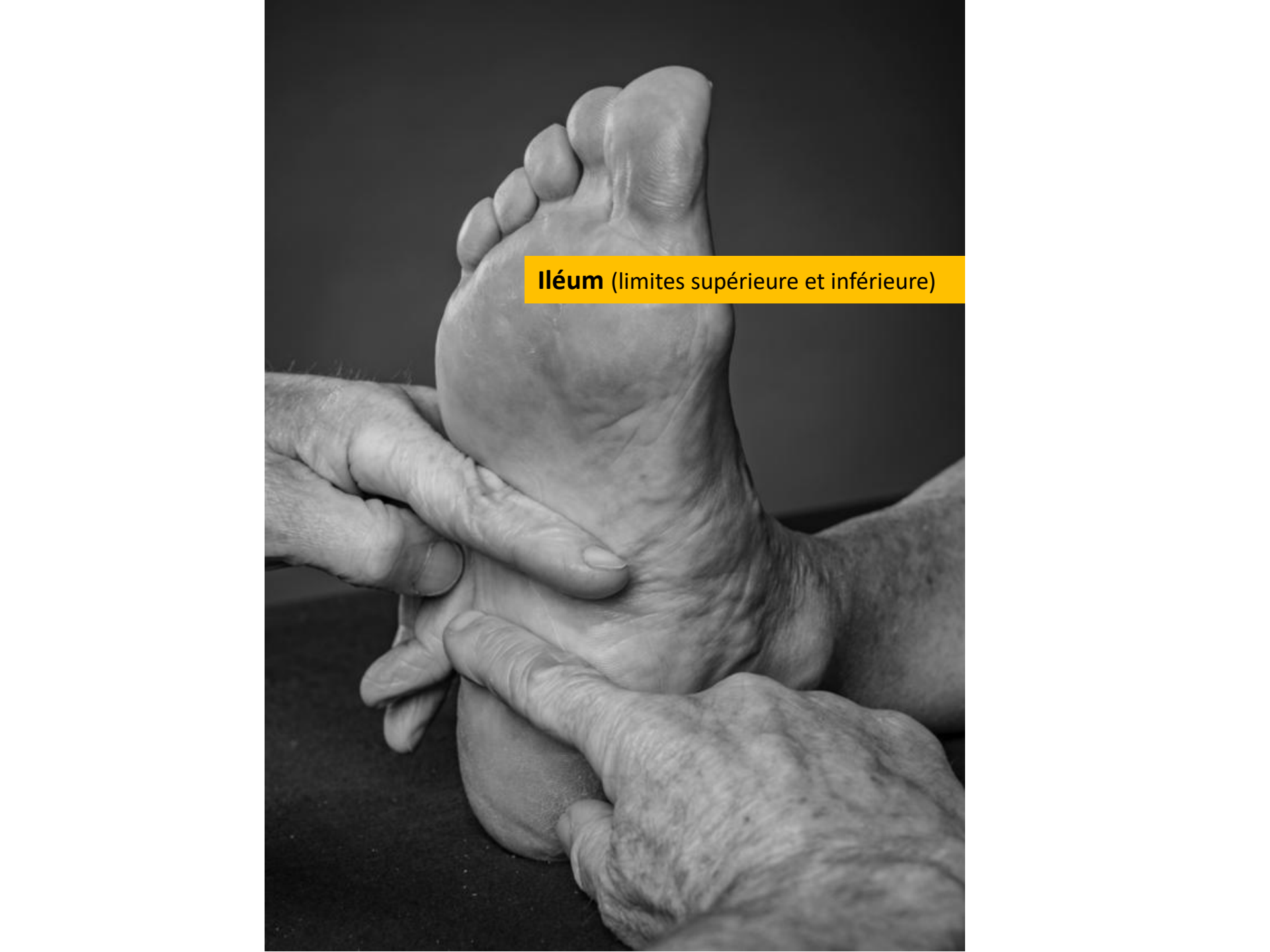

A black and white photograph showing the sole of a foot being palpated by two hands. The hands are positioned on either side of the foot, with fingers pressing into the soft tissue. A yellow rectangular box is overlaid on the image, containing the text 'Iléum (limites supérieure et inférieure)'. The background is dark and out of focus.

Iléum (limites supérieure et inférieure)



Technique balance viscéro-émotionnelle — intestin grêle

